



Dr. D. Y. Patil Medical College, Hospital & Research Centre

Pimpri Pune 18.

Dr. D.Y. PATIL VIDYAPEETH, PUNE

“(Deemed to be University)”

(Re-Accredited by NAAC with a CGPA of 3.62 on a four point scale at a Grade (An ISO 9001:2008 Certified University))

Email. id: med.surgonco@dpu.edu.in



Department of Surgical Oncology

Need:

1. High rise in cancer cases in society India and all over world. 10 % of admission 30% of OPD patient in all branches related to cancer.
2. Poor affordability-patient desperate need for charitable cancer care.

Vision

To provide comprehensive, accessible and affordable and state of the art oncosurgical services under one roof.

Teacher profile

Total Faculty Recruited			
Professor	Associate Professor	Assistant Professor	Non Teaching Staff
1	2	1	2

Speciality Clinics

1. Breast Clinic
2. Tobacco Cessation Clinic
3. Preventive Clinic
4. Sarcoma Clinic
5. Thyroid Clinic
6. Endoscopy & Colonoscopy Facility

Courses Offered

- 1) **M. Ch. (Surgical Oncology)** - Permission has been granted by National Medical Commission to start a MCh in Surgical Oncology wef 2020-22 sessions vide their letter number: NMC/PG (SS)/Maha.03 (7M.Ch)//2021-22/024866. Date: 07-10-2021.
- 2) Permission granted for 2 M.Ch seats.

Contact

Email. id: med.surgonco@dpu.edu.in

Phone:-02027806248

Teaching Collaborations

1. Dr. D. Y. Patil College of Ayurved and Research Centre Pimpri, Pune.
2. Dr. D. Y. Patil Dental College and Hospital Pimpri, Pune.
3. Jupiter

Hospital Baner, Pune:-Radiation



Academic and Research

- 1) International:- 47
- 2) National:- 29
- 3) Pubmed:-30
- 4) Scopus:- 33
- 5) Other Index:- 40
- 6) Total Publication:- 77



Outreach Activity Newspaper Articles

THE TIMES OF INDIA

Doctors remove 3.5kg tumour from senior citizen's chest cavity

Umesh Isaihar
@timesgroup.com

Pune: Surgeons at a city hospital have operated upon a 70-year-old farmer from Uttar Pradesh and removed a 3.5kg cancerous tumour from his chest cavity.

The farmer was admitted to DH Fattal Medical College and Hospital with acute breathing difficulty last month. A slew of tests revealed a giant cancerous tumour had occupied his chest cavity completely compressing the left lung.

The tumour was attached to the blood vessels of the heart and lungs on the left. Due to the tumour's size and weight, the function of the heart and lungs was compromised. The surgery on August 24 had lasted for around six hours and

900 DOCUMENTED CASES

More recently, advances in medical science have led to a more precise diagnosis of solitary fibrous tumors (SFT). Like many other soft tissue tumours, surgical management is the mainstay of treatment for SFT.

Radiation therapy and chemotherapy regimens have not demonstrated global effectiveness, thus no standardized treatments have been identified.

Given the rarity of SFT and current supportive evidence for therapies, management is mainly focused on complete surgical removal of the tumour.

In medical literature worldwide, there are only around 900 documented cases of SFT, the treating surgeons in Pune said.

the hospital's chief cancer surgeon, Samir Gupta, said. The patient had come to his daughter's house in Pune for treatment. "I would get breathless after walking a few steps. It worsened in the past eight months," he said. He would also feel light-headed or dizzy in the early mornings.

The patient's post-operative recovery was smooth. "Since surgery is the only treatment for SFT, no further treatment is required. Besides, there is no chance of recurrence as well," Gupta said. The patient was discharged a week ago and is doing well. "The hospital's state-of-the-art equipment, specialist doctors have made managing high-risk and complex surgeries possible," said the hospital's medical superintendent, HH Chavan.

the surgeons could remove the 3.5kg tumour by opening the patient's chest and then separating it from the vital organs. Solitary fibrous tumours (SFT) are rare growths of soft tissue cells that can form near

ly anywhere in the body. They tend to grow slowly and may not cause signs and symptoms until they become very large. "Chemotherapy and radiation have no role in such cases. Surgery was the only option,"

(SOURCE: DH FATTAL MEDICAL COLLEGE AND HOSPITAL)

नवभारत

बुजुर्ग के सीने से निकाला ट्यूमर

डॉ. डीवाई पाटिल मेडिकल अस्पताल के डॉक्टरों की सफलता



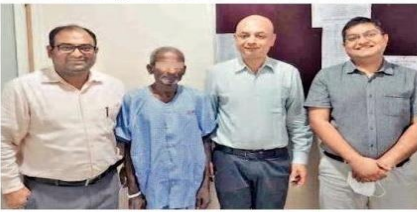

डॉक्टरों के लिए थी सबसे बड़ी चुनौती

आम्लीय पर ऐसे मामलों में कीमती और रेडियोथेरेपी का उपयोग नहीं किया जाता है. ट्यूमर छाती के बाईं ओर हृदय और फेफड़ों की रक्त वाहिकाओं से जुड़ा था. इस ट्यूमर के दबाव के कारण रक्त संचार नहीं होने के कारण दोनों अंगों का कार्य धीमा हो गया था. डॉक्टरों के लिए सबसे बड़ी चुनौती इन अंगों की रक्त वाहिकाओं को नुकसान पहुंचाए बिना शरीर में कैंसर को फैलने से रोकना है, साथ ही मरीज की जान बचाना और कैंसर के ट्यूमर को हटाना है. डॉक्टरों की देखरेख में चार दिवसीय गहन चिकित्सा इकाई (आईसीयू) में इलाज करा रहे 70 वर्षीय ने उपचार के लिए सकारात्मक प्रतिक्रिया दी. यह सर्जरी मरीज के कैंसर के खतरों को पूरी तरह से खत्म कर देती है.

वर्षीय मरीज को सीने में दर्द के कारण पिंपरी के डॉ. डीवाई पाटिल मेडिकल कॉलेज, अस्पताल और अनुसंधान केंद्र में भर्ती कराया गया था. रोगी के आवश्यक परीक्षणों के बाद छाती में एक बहुत ही जटिल पेशी ट्यूमर का पता चला. मरीज को पूरी तरह से ठीक करने का एकमात्र तरीका सर्जरी ही थी.

करीब पांच घंटे तक चली सर्जरी के बाद डॉक्टरों ने 20 सेंटीमीटर लंबे, साढ़े तीन किलोग्राम के कैंसर वाले ट्यूमर को निकाला. कैंसर सर्जरी विभाग के प्रमुख डॉ. समीर गुप्ता के नेतृत्व में पंकज शीरसामर, कैंसर सर्जन की टीम संकेत बंकर और डॉ. सुपुश अग्रवाल ने इस मरीज का बेहद जोखिम भरा ऑपरेशन किया.

Pune Edition
09-september-2021 Page No. 6
epaper.enabharat.com

प्रयत्न डॉ. डी. वाय. पाटील वैद्यकीय महाविद्यालयात शस्त्रक्रिया

महाशिरेंच्या कर्करोगाच्या गाठीची दुर्मिळ शस्त्रक्रिया यशस्वी

नवराट्ट न्यूज नेटवर्क

पिंपरी : ३५ वर्षीय बायलाची महिलाच्या पोटात गाठ असल्याचे लक्षात येताच पुढील तपासण्या व उपचारांसाठी रुग्णाला पिंपरी, पुणे येथील डॉ. डी. वाय. पाटील वैद्यकीय महाविद्यालय, रुग्णालय व संशोधन केंद्र येथे दाखल करण्यात आले. आवश्यक त्या चाचण्यांनंतर ती अतिशय दुर्मिळ (२ लाखात एक रुग्ण) पोटातील महाशिरेंतून निघणारी मांसल गाठ (Leiomyosarcoma of inferior vena cava) ही गाठ कर्करोगाची असल्याचे निष्पन्न झाले.

अशा प्रकारची शस्त्रक्रिया अतिशय जोखमीची असते आणि शस्त्रक्रिया करणे हाच एक मार्ग रुग्णाला पूर्ण पणे बरा करणार होता. अशा केस मध्ये किमो व रेडिओ थेरेपीचा उपयोग होत नाही.

दहा तास चालली प्रक्रिया

शस्त्रक्रियेदरम्यान ती गाठ महाशिरेंपासून निघून पोटात राकून, किडनी अशा महत्वाच्या अवयवांपासून घेतली होती. महाशिरेंतील प्रवाह रक्तसंचार नियंत्रित करत डॉ. समीर गुप्ता, डॉ. पंकज शीरसामर, डॉ. संकेत बनकर व डॉ. सुपुश अग्रवाल ह्या कॅन्सरसर्जनच्या समुहाने गाठ काढण्यात आली. गाठीबरोबर महाशिरेंचा सुमारे आठ सेंमी. लांबीचा तुकडा काढावा लागला. नंतर तो भग्न कृत्रिम रक्तवाहिन्याने (PTFA graft) जोडण्यात व किडनीच्या रक्तवाहिन्यांना पुनर्स्थापित करण्यात हॅन्सफ्रॅंजर सर्जन डॉ. हर्बर्टन ओक व डॉ. नरु सरदार ह्यांना यश आले.

सुमारे दहा तास चाललेल्या ह्या गुंतागुंतीच्या शस्त्रक्रियेला वेदनांचा शिताफीने डॉ. निमता जोशी ह्यांच्या टीमने भूल दिली. फाटल्या नव्वार दिवस ICU मध्ये ठेवण्यात आले होते. गाठीचे निदान कर्करोगासाठी रेडिओलॉजीचे विभागाप्रमुख डॉ. राजेश कुबेर व रुग्णारी ह्यांची मोलाची मदत झाली तसेच गाठीची तपासणी पॅथॉलॉजी

विभागात डॉ. चारुशीला गोरे ह्यांच्या मार्गदर्शनाखाली करण्यात आली. या शस्त्रक्रियेसाठी महत्वा फुले जनआरोग्य योजनांची मदत लाभली असून या यशस्वी शस्त्रक्रियेमुळे रुग्णाचा कर्करोगाचा धोका पूर्ण पणे टाळला आहे. या रुग्णाला घरी सोडण्यात आले तेव्हा रुग्ण व नातेवाईक खूप भावनिक झाले होते.

जगभरात आतापर्यंत अशा केवळ ४०० शस्त्रक्रिया

इतक्या जोखमीची व गुंतागुंतीची शस्त्रक्रिया खूप दुर्मिळ असून जगभरात आतापर्यंत अशा केवळ चारशे शस्त्रक्रिया झाल्या आहेत. ही शस्त्रक्रिया अतिशय कमी खर्चात १००% यशस्वी केल्याबद्दल जगभरातून रुग्णांमध्ये व डॉक्टरांमध्ये चांगला प्रभाव पडला आहे.

कॅन्सर रुग्णांना बाजूची खर्चात उपलब्ध असणारा एक आरोग्य विभाग लाभला आहे. कुलभी डॉ. पी.डी. पाटील सर, उपकुलभी डॉ. भाग्यशी पाटील नर्स, व्हिक्टर डॉ. वसंत पाटील, मुख्यकार्यकारी अधिकारी डॉ. अमरजीत सिंग व अधिकारता डॉ. जे. एस. भवाकर सर ह्यांचे सहकार्य व मार्गदर्शनामुळे डॉ. डी. वाय. पाटील रुग्णालयात अनेक कॅन्सर शस्त्रक्रिया होत असून हा रुग्णसेवा यास पुढेही असाच वाटू राहील अशी हमी कॅन्सर सर्जरी विभागाप्रमुख डॉ. समीर गुप्ता हानी दिली आहे.

गाठ काढून महिलेचा वाचवला जीव

■ पिंपरी : प्रतिनिधी

लिम्फॅटिक वाहिन्यांच्या वाढीमुळे तयार झालेल्या या गाठीला वैद्यकीय भाषेत 'लिम्फॅन्जिओमा' असे म्हणतात. ही पाण्याने भरलेली गाठ (ट्युमर) काढण्यात पिंपरीच्या डीपीयू सुपर स्पेशलिटी रुग्णालयाच्या तज्ञ डॉक्टरांना यश मिळाले.

अखेर डीपीयू सुपर स्पेशलिटी रुग्णालयात रुग्ण २१ नोव्हेंबर रोजी दाखल झाली. कर्करोग शल्यचिकित्सा विभागाचे प्रमुख डॉ. समीर गुप्ता, डॉ. प्रशांत चंद्रा यांनी या रुग्णाच्या आजाराचे योग्यरीत्या निदान केले. २२ सेंटीमीटर लांबीच्या आकाराची ही पाण्याने भरलेली गाठ काढण्यात आली. मूत्रपिंड, आतडीसह यकृताचा भावती या गाठीचा वेढा पडल्याने शस्त्रक्रिया

अंत्यत अवघड आणि गुंतागुंतीची होती. शस्त्रक्रिया करून अवघ्या पाच दिवसात या महिलेला २८ नोव्हेंबर रोजी घरी सोडण्यात आले. पिंपरीच्या डॉ. डी. वाय. पाटील विद्यापीठाचे कुलपती डॉ. पी. डी. पाटील म्हणाले, आम्ही चांगल्या दर्जाची आरोग्यसेवा देण्यासाठी कटीबद्ध असून सर्व रुग्णांचे जीवनमान उंचावण्यासाठी निश्चितच फायदा होईल. प्र-कुलगुरू डॉ. भाग्यश्री पी. पाटील म्हणाल्या, 'या अंत्यत गुंतागुंतीच्या शस्त्रक्रियेत सहभागी झालेल्या रुग्णालयातील सर्व डॉक्टर्स आणि कर्मचाऱ्यांचे मी मनापासून अभिनंदन करते. रुग्णांची सुरक्षितता आणि त्यांचे जीवनमान उंचावणे हेच आमच्या रुग्णालयाचे उद्दिष्ट आहे.

Smart Pimpri Chinchwad Edition
Jan 22, 2024 Page No. 07
Powered by : eReleGo.com

५० वर्षीय रुग्णाच्या पायातून काढली २५ सेंटीमीटरची गाठ

डीपीयू सुपर स्पेशलिटी रुग्णालयातील तज्ञ डॉक्टरांची यशस्वी कामगिरी

पिंपरी, दि. ११ (प्रतिनिधी)

डीपीयू सुपर स्पेशलिटी रुग्णालयातील तज्ञ डॉक्टरांनी एका ५० वर्षीय व्यक्तीच्या पायातील २५ सेंटीमीटर आकाराची गाठ काढून रुग्णाला जीवदान दिले.

डॉ. वा. पाटील, मोठ्या आकाराची गाठ आल्याचे त्यांच्या निदानाने आले. त्यामुळे त्यांना सातत्याने वेदना होत होत्या. तसेच पायातला किंवा उभे राहिल्याने

त्यांना वेदना वाढत होत्या. त्यामुळे वेदना कमी होण्यासाठी त्यांनी अनेक वेळा डॉक्टरांना सल्ला दिला. परंतु त्यांच्या पायात गाठ सुरू होऊन असल्याचे दिसून आले. त्यामुळे त्यांना २३ नोव्हेंबरला डीपीयू सुपर स्पेशलिटी रुग्णालयात दाखल करण्यात आले. उपचारांसाठी गाठ काढण्यात डॉक्टरांना यश मिळाले.

संकेतित रुग्णाला सहा महिन्यांपूर्वी वेदना होऊ लागल्या.

रुग्ण डीपीयू सुपर स्पेशलिटी रुग्णालयात दाखल झाल्याने डॉ. वा. पाटील, कुलपती, डॉ. डी. वाय. पाटील विद्यापीठ

जगातील पायातील गाठ काढण्यासाठी अशा प्रकारच्या गुंतागुंतीच्या प्रकल्पात अत्यंत अद्ययावत तंत्रज्ञान, पायाभूत सुविधा सक्षम कल्याणकरे अजून पर आहे.

- डॉ. भाग्यश्री पाटील, प्र. कुलपती, डॉ. डी. वाय. पाटील विद्यापीठ

देवांद कामाचर पीएम होड लागला. डॉ. डी. वाय. पाटील रुग्णालयात उपचारासाठी दाखल आणि कर्करोग शल्यचिकित्सा

विभागाचे प्रमुख डॉ. समीर गुप्ता यांनी ही शस्त्रक्रिया सार्वजनिक करून दाखविली. या शस्त्रक्रिये दरम्यान, पायाच्या स्नायूंना पुढात बांधण्यात आली.

DPU Hospital removes 22-cm cyst filled with water from woman's abdomen

EXPRESS NEWS SERVICE
PUNE, DECEMBER 16

THE DPU Super Specialty Hospital in Pimpri recently treated a 32-year-old woman for a rare congenital tumour known as lymphangioma that had compressed her surrounding abdominal organs, causing severe pain and a palpable lump in the abdomen.

The patient, a resident of Pune, had been grappling with this rare condition for nearly five years and was admitted to the hospital in November last year.

Dr. Samir Gupta, HOD of Surgical Oncology, and Dr. Prashant Chandra, consultant onco surgeon said post-diagnosis, it was identified that the tumour was present since birth and was gradually expanding in size.

"It was in the last five years that she started to feel uneasi-

ness," said doctors.

The patient underwent a four-hour long surgery to remove the cystic tumour, which measured an extraordinary 22x11x11cm. Removing the water-filled cyst was an intricate and complex process, as it was surrounded by kidney, intestine and liver, requiring careful separation to ensure a safe extraction.

The success of the surgery resulted in the complete cure of the illness, bringing immense relief to the patient who was discharged within five days of the surgery.

Dr. Gupta said the exceptional rarity of the medical condition, coupled with the intricate complexity of the case, rendered the surgical procedure extremely challenging.

"The meticulous protection of adjacent abdominal organs during the cyst extraction added to the intricacy and

time-intensive nature of the procedure. With the world-class surgical infrastructure at DPU Super Specialty Hospital, Pimpri, we were able to extract the cyst with utmost precision successfully," said Dr Gupta.

Dr. P.D. Patil, chancellor of Dr. D.Y. Patil Vidyapeeth (deemed to be university), Pimpri, said they want to elevate the standard of healthcare so that there is a positive impact on patients' lives.

JAWAHARLAL NEHRU
(ADMINISTRATION DEPARTMENT)
ISO 9001:2015, ISO 14001:2015, ISO 45001:2018
Advt. No. A/PE
Jawaharlal Nehru Port Authority invite
JUNIOR ENGINEER
on Contract Basis
For details, please visit JNPA website
Employees Corner
General Manager



अबब! छातीतून काढली २ किलोची गाठ

पिंपरीतील डीपीयू हॉस्पिटलमध्ये तरुणीवर यशस्वी शस्त्रक्रिया

पिंपरी : पुढारी वृत्तसेवा
पिंपरी येथील डीपीयू प्रायव्हेट सुपर स्पेशलिटी हॉस्पिटल येथील डॉक्टरांनी नुकतीच एक दुर्मिळ शस्त्रक्रिया केली. ज्यामध्ये त्यांनी एका १९ वर्षीय तरुणीच्या छातीमधून यशस्वीपणे एक २ किलो वजनाची गाठ काढली.

छातीच्या मध्यभागी असलेली ही गाठ (मेडिस्टिनाल टेरॅटोमा) दोन्ही फुफ्फुसांच्या मध्यभागी वाढत होती. हे एक दुर्मिळ प्रकरण आहे. या गाठीचे वजन तब्बल २ किलो आणि आकार १६ से.मी. बाय १५ से.मी. इतका होता.

जेव्हा मुलीच्या छातीत दुखायला लागले. जडपणा जाणवतला लागला आणि अधूनमधून श्वास घेण्यास त्रास बसतला लागला तेव्हा ही समस्या समोर आली. त्या वेळी त्यांनी स्थानिक डॉक्टरांना दाखविले. नंतर त्यांनी छातीचे एक्स-रे काढले. सीटी स्कॅनद्वारे अधिक तपासणी केल्यावर, छातीत मध्यभागी मोठ्या प्रमाणात एक जड गाठ तयार झाल्याचे आढळले. या अवस्थेत रुग्णाला डीपीयू प्रायव्हेट सुपर स्पेशलिटी हॉस्पिटलमध्ये दाखल करण्यात आले.

संबंधित मुलीची शस्त्रक्रिया ही गुंतागुंतीची आणि आव्हानात्मक होती. कारण तिच्या छातीतील गाठ हृदय, फुफ्फुस आणि छातीतून



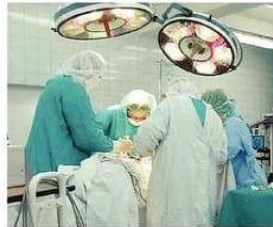

जाणायी प्रमुख रक्तवाहिन्यांना संकुचित करत होती. यात रक्तस्रावसुद्धा मोठ्या प्रमाणावर झाला. ६ तासांच्या प्रक्रियेनंतर, गाठ पूर्णपणे काढून टाकण्यात यश आले. तरुणीला

अत्याधुनिक वैद्यकीय पायाभूत सुविधांद्वारे आरोग्यसेवा सुधारणे हे माझे ध्येय आहे. तरुणीवर केलेली दुर्मिळ शस्त्रक्रिया हे आमच्यासाठी मोठे यश आहे. या यशाबद्दल मी सहभागी सर्व तज्ञ डॉक्टरांचे मनापासून अभिनंदन करते.

डॉ. भाग्यश्री पाटील, प्र-कुलपती, डॉ. डी. वाय. पाटील विद्यापीठ.

शस्त्रक्रियेनंतर दोन दिवस डॉक्टरांच्या निरीक्षणाखाली ठेवण्यात आले. सहाय्या दिवशी डिस्चार्ज देण्यात आला.

डॉ. डी. वाय. पाटील विद्यापीठाचे विश्वस्त

व खबिनदार डॉ. यशराज पाटील म्हणाले, ही गुंतागुंतीची शस्त्रक्रिया यशस्वीपणे पूर्ण केल्याबद्दल मी तज्ञ डॉक्टरांना आभारी आहे आणि त्यांचे अभिनंदन करते. विविध गंधीर उपचारांसाठी उत्तम वैद्यकीय सेवा उपलब्ध करून देण्यावर आमचा भर आहे.

हॉस्पिटलच्या मुख्य कार्यकारी अधिकारी डॉ. मनीषा कर्मकर म्हणाल्या, 'तंत्रज्ञानाच्या जोडीने जागतिक दर्जाची वैद्यकीय सेवा विकसित करणे आणि रुग्णांना सर्वोत्तम दर्जाचे उपचार उपलब्ध करून देणे हे आमचे उद्दिष्ट आहे.'

कर्करोग शस्त्रक्रिया विभागप्रमुख डॉ. समीर गुप्ता म्हणाले, 'अशा गुंतागुंतीच्या शस्त्रक्रियेत यश मिळवणे आमच्यासाठी आनंदाचा क्षण आहे. अशा घटनांचे प्रमाण दुर्मिळ आहे.'

Rare cervical fibroid removed from woman

Pune: DPU Super Specialty Hospital, Pimpri, Pune, successfully removed a giant 20-cm cervical fibroid from a 44-year-old woman. The patient, a resident of Pune, was facing severe difficulty in passing urine and stool for the last one year. The surgery was performed by a team of doctors comprising Dr Samir Gupta, HOD, surgical oncology, Dr Prashant Chandra, consultant - surgical oncology, and Dr Chhaya Suryawanshi, HOD, anaesthesia. ENS



Dr D Y P

नवराष्ट्र शरीरातून फायब्रॉइडची गांठ काढण्यात यश

‘डीपीयू सुपर स्पेशालिटी’च्या डॉक्टरांची कामगिरी

पुणे, (वा.) एका ४४ वर्षीय महिलेच्या पोटातील २० सेंमी ग्रीवाची फायब्रॉइडची गांठ यशस्वीरित्या काढून टाकण्यात पुण्याच्या डीपीयू सुपर स्पेशालिटी हॉस्पिटलच्या डॉक्टरांना यश आले आहे. पुण्यातील रहिवासी असलेल्या या रुग्णाला गेल्या एक वर्षापासून त्रास होत होता, त्यामुळे त्यांना पिंपरीतील डीपीयू सुपर स्पेशालिटी हॉस्पिटलमध्ये दाखल करण्यात आले होते. या शस्त्रक्रियेचे नेतृत्व सल्लागार आणि कर्करोग शल्य चिकित्सा विभागाचे प्रमुख डॉ. समीर गुप्ता यांनी केले. हि फायब्रॉइडची गांठ गेल्या ५-१० वर्षांपासून अस्तित्वात असावी असा अंदाज आहे. गेल्या वर्षी या फायब्रॉइडच्या आकारामध्ये वाढ होत असल्याची लक्षणे दिसून आली होती. परिणामी रुग्णाला फायब्रॉइड काढून टाकण्यासाठी ओपन हिस्टेरॅक्टॉमी

या तज्ज्ञांचा होता सहभाग
या गुंतागुंतीच्या शस्त्रक्रियेमध्ये सज्जित डॉ. अन्विलेजी डॉ. समीर गुप्ता, कर्करोग शल्य चिकित्सा तज्ञ आणि भूलशास्त्र सल्लागार डॉ. प्रशांत चंदा, भूलशास्त्र विभागाच्या प्रमुख डॉ. छाया सुर्यवंशी अशा कुशल डॉक्टरांचा समावेश होता.

‘यशस्वी उपचाराबद्दल केल्याबद्दल धन्यवाद’

डॉ. डी.वाय. पाटील विद्यापीठाचे (अभिमत विद्यापीठ) कुलपती डॉ.पी.डी. पाटील म्हणाले की, आमच्या कुशल तज्ञांनी ही आठवनात्मक शस्त्रक्रिया सज्जतेने यशस्वी करून रुग्णाचे जीव वाचवल्याबद्दल त्यांना मी धन्यवाद देतो.

शल्यक्रिया करण्याची शिफारस करण्यात आली. रुग्णाच्या संमतीने त्यांच्यावर यशस्वीपणे शल्यक्रिया करण्यात आली.



Pune Plus Edition Edition
Aug 30, 2024 Page No. 4
Powered by: erelego.com

डीपीयू हॉस्पिटल में महिला का फाइब्रॉइड गांठ निकाला गया

■ पुणे, (सं.) 44 वर्षीय महिला के पेट से 20 सेमी ग्रीवा का फाइब्रॉइड की गांठ सफलतापूर्वक निकालने में डीपीयू सुपर स्पेशालिटी हॉस्पिटल के डॉक्टरों को सफलता मिली है. पुणे की रहने वाली महिला को पिछले एक वर्ष से मलमूत्र होने में काफी परेशानी हो रही थी. उन्हें डीपीयू सुपर स्पेशालिटी हॉस्पिटल, पिंपरी, पुणे में भर्ती कराया गया था. जब भर्ती किया गया वह 24 घंटे से पेशाब करने में अक्षम थी

और कब्ज की बीमारी से परेशान थी. उनका डॉ. समीर गुप्ता, सलाहकार और कैंसर शल्य चिकित्सा विभाग के प्रमुख के नेतृत्व में ऑपरेशन किया गया. जांच में एक बड़ा दुर्लभ फाइब्रॉइड की गांठ मिली. इसके बाद एमआरआई स्कैन किया गया. इसमें गर्भाशय के ग्रीवा से फाइब्रॉइड तैयार हो रहा था और वह गर्भाशय में पूरी तरह से फैलता नजर आया.



Community services



Facilities provided

Operation Theatre



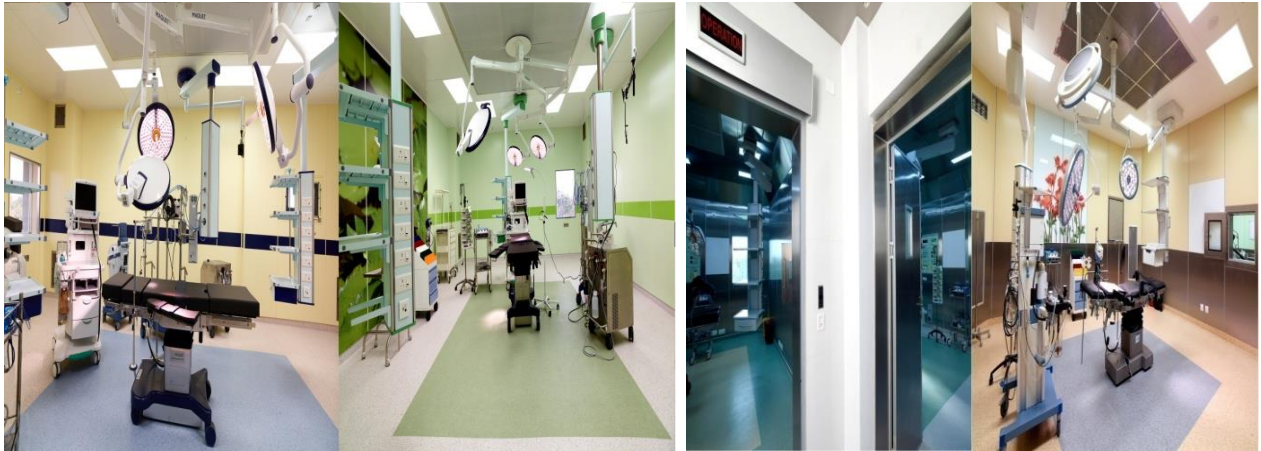

SICU



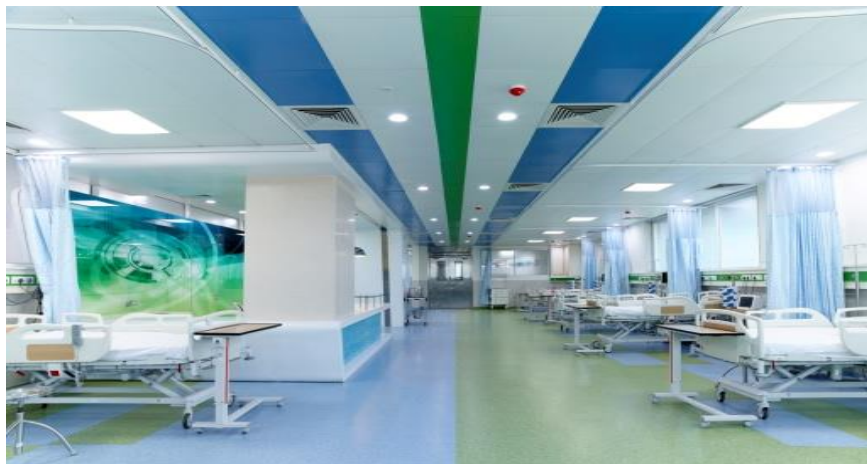

WARD



Infrastructure

OT Robotic



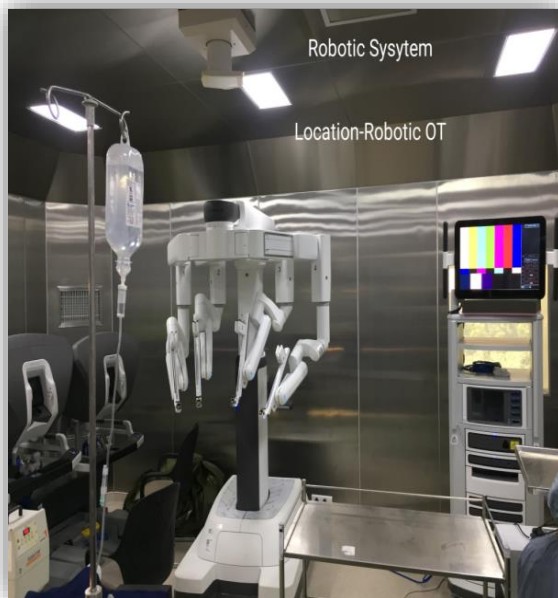

Dual console Xi system which is useful for training



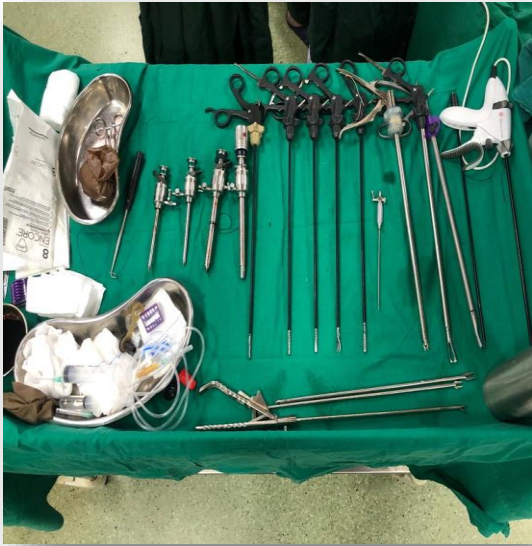

Laparoscopy Instrument



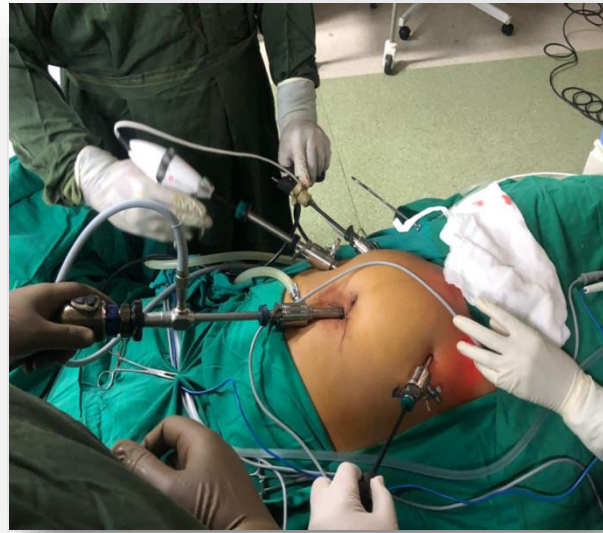

Enseal vessel sealing system

Faculty Achievement



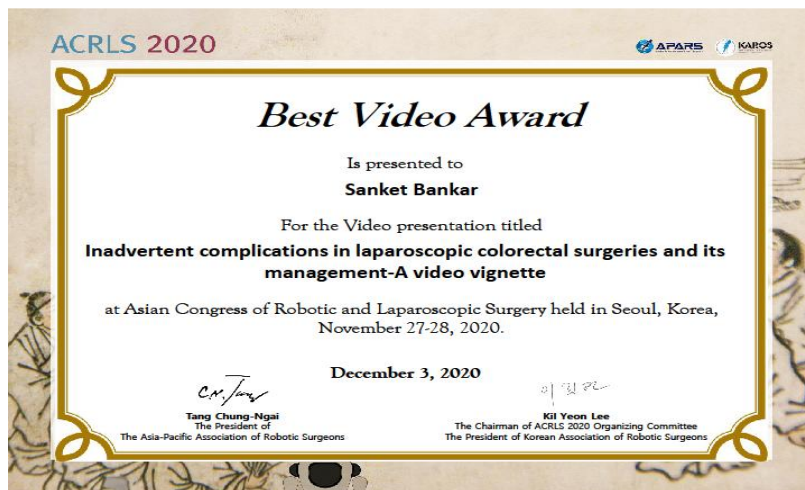

Dr. Sanket Bankar- Awarded
Best Video Presentation Conference
Of Robotic and laparoscopic Surgery Held In Seoul, Korea On November 27-28, 2020.

- 1) **Dr. Sanket Bankar-** Awarded Smith International Surgical Scholarship 2020 to attend 31st annual Cleveland Clinic Florida's department of colorectal surgery-International colorectal disease symposium -25th-29th February 2020, Israel.
- 2) Certificate presented to **Dr. Sanket Bankar** for presenting a VIDEO at the 34th Annual Conference of the Indian Association of Surgical Oncology held October 2021.



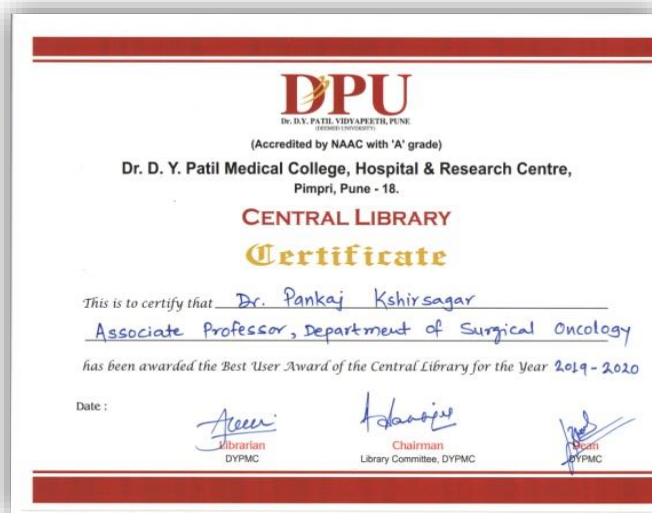

This certificate is awarded to **Dr. Pankaj kshirsagar** has been awarded the **Best User Award** by the Dr. D.Y Patil Medical Collage, Hospital & Research Centre, Pimpri,Pune-18,Central Library for the year 2019-2020.

3) **Dr. Prasant Chandra**- Awarded 3rd prize for best oral abstract presentation on, "Novel scoring formula predicting survival in tongue cancer " to attend **3rd INDIAN CANCER CONGRESS** -2nd to 5th of November 2023, Mumbai.



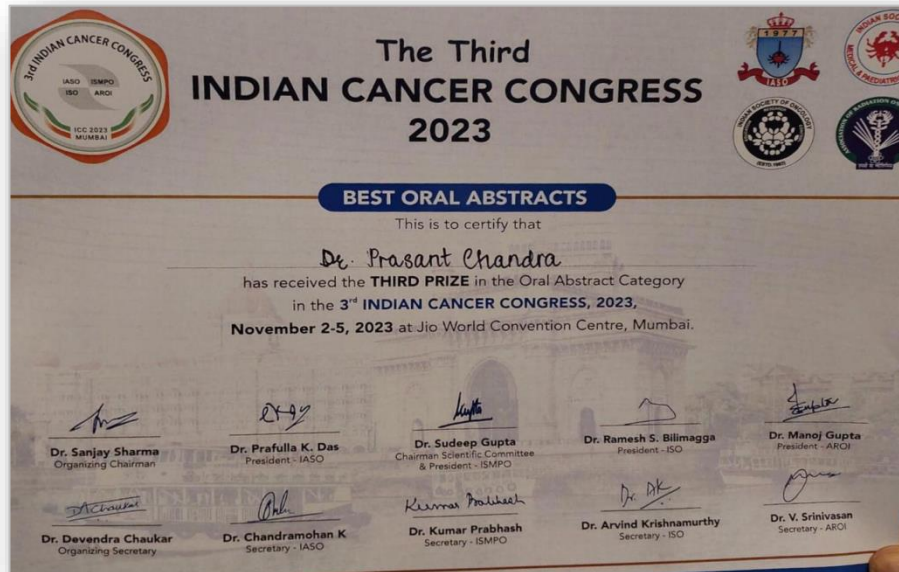

This certificate is awarded to Dr. Prasant Chandra has been awarded the best oral abstract presentation
Award by the 3rd INDIAN CANCER CONGRESS, in Mumbai 2nd to 5th of November 2023